

ATESTADO

Laudo médico

Paciente **Jose Aparecido de Souza** | Masculino 58 anos e 9 meses | Nasceu em 29/07/1965, CPF-559.642.149-91, CNS700502543853553. Faz acompanhamento médico aqui nesta Unidade de Saúde e tem apresentado calosidade no pé esquerdo, com dificuldade em apoiar, comprometendo a marcha, e estando no aguardo de remoção cirúrgica, sendo motorista e não podendo exercer seu ofício, necessita de aporte financeiro, de acordo com a avaliação pericial. CID L84

Dourados - MS, 30 de abril de 2024

Dr. Cleiton Giupatto Nascimento
CNS 980016288572247
CRM/MS 9470

Cleiton Giupatto Nascimento - CRM - MS 9470
MÉDICO DA ESTRATÉGIA DE SAÚDE DA FAMÍLIA
Dourados - MS, 30 de abril de 2024

Nome: JOSE APARECIDO DE SOUZA

Paciente: 33148

Data Exame: 12/07/2022

RX COL LOMB

ESTUDO RADIOGRÁFICO DA COLUNA LOMBOSSACRA

RELATÓRIO:

Eixo vertebral mantido.

Corpos vertebrais com altura preservada, apresentando formações osteofitárias marginais.

→ Espondilolistese grau 1 de L5 em relação a S1.

Redução do espaço discal entre L5-S1.

A avaliação dos exames de imagem não deve ser realizada isoladamente. Para sua correta interpretação é necessário correlação com dados clínicos e laboratoriais do paciente.



Gustavo Adolfo Antonik
CRM: 18656-PR



Marcelo Miyazaki Yoshida
CRM: 25271-PR

Londrina / PR , quarta, 19 de abril de 2023
Avenida Bandeirantes, 65 - (Londrina) - 28163669000113

TELEFONE: (43) 3377-5454

DADOS DO PACIENTE.

Nome: José Aparecido De Souza

Idade: 57 anos

Data de Nascimento: 29/07/1965

CPF: 559.642.149-91

Data do documento (extenso): quarta, 19 de abril de 2023

ATESTADO

Pcte com quadro de hiperkeratose plantar com alteração de apoio, dificuldade para marcha. exame radiografico sem alteração de densidade ossea e com sinais de artrose 1MF. Encaminhado para avaliação com dermatologia e confecção de palmilha para melhora do apoio


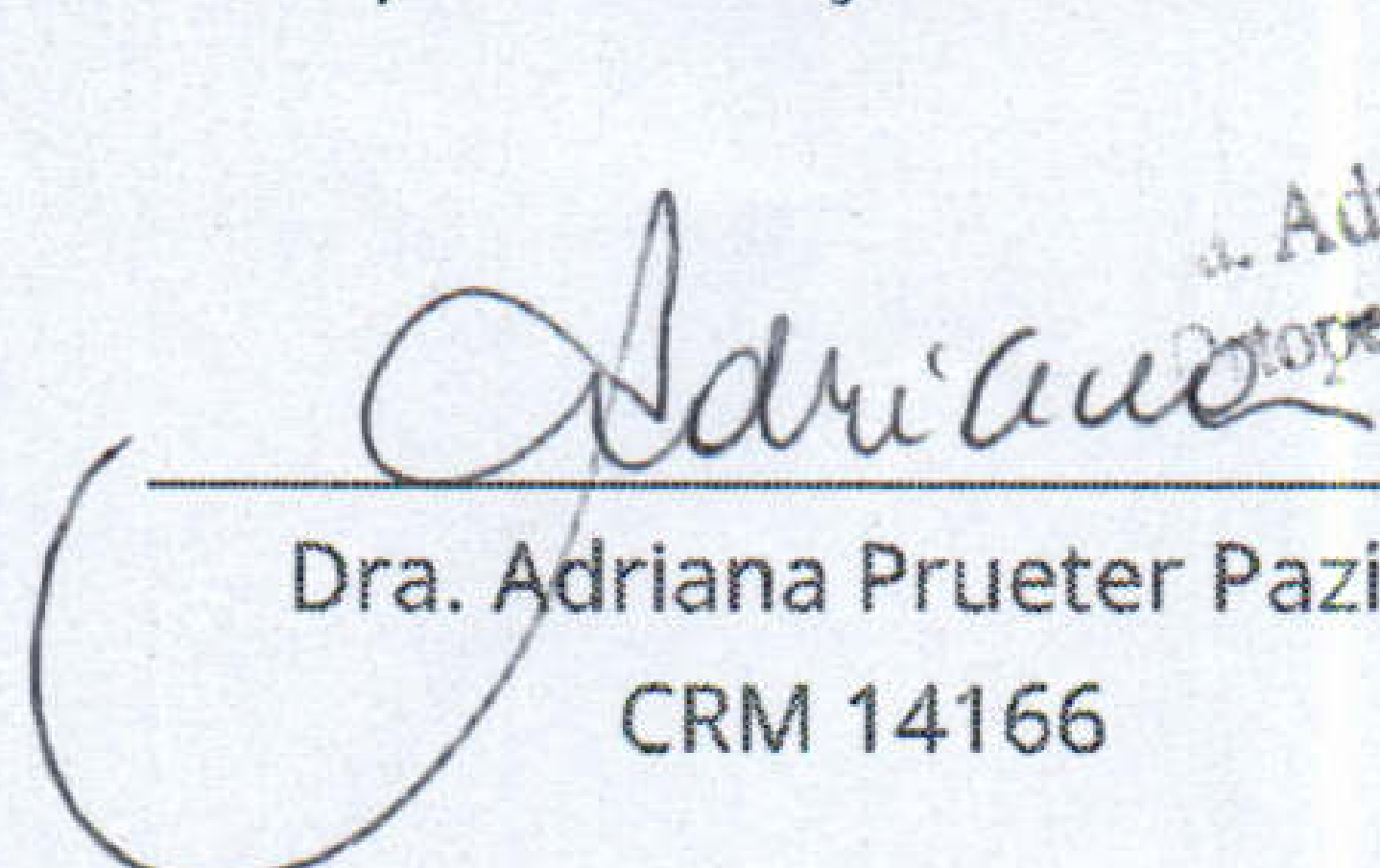

Dra. Adriana Prueter Pazin
CRM 14166

*Dra. Adriana Prueter Pazin
Ortopedia e Traumatologia
CRM: 14166*

